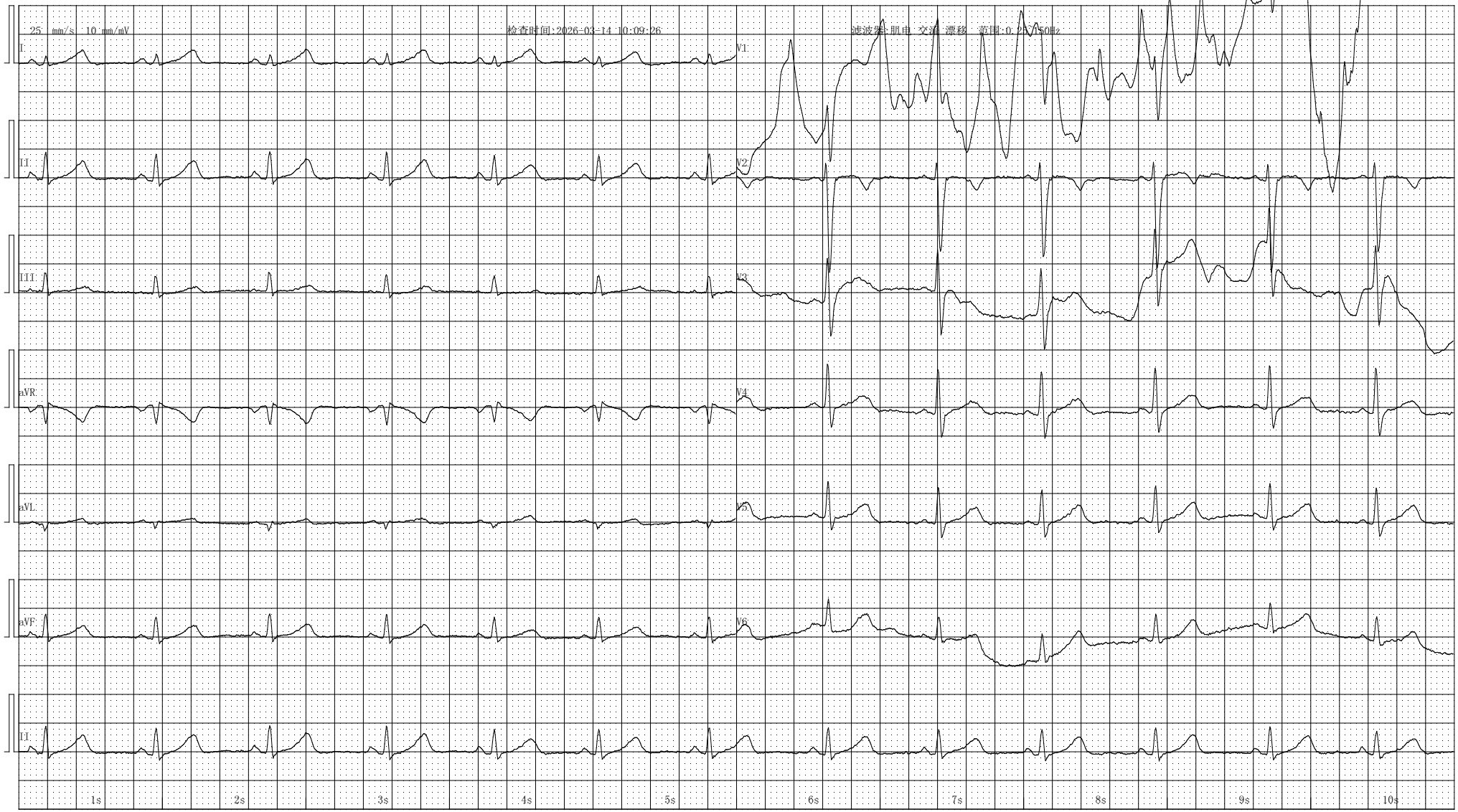
厦门大学附属第一医院 心电图报告

姓名:董思睿　　性别:男　　年龄:12岁　　病案号:R18533739　　申请医师: 赵珊珊　　临床诊断: 矮小症

心律: 窦性　　P波时限: 102 ms
房率: 78 bpm　　P-R间期: 117 ms
室率: 78 bpm　　QRS波时限:96 ms
QRS电轴:62 °　　RV5/SV1: 0.60/0.93 mV
QT/QTc: 381/433 ms　　RV5+SV1: 1.53 mV

诊断: 1. 窦性心律
2. 正常心电图

(参考值:(心率:60-100bmp;电轴:-30-90° ;P时限:60-120ms;P-R间期:120-200ms;QRS:0-120ms;QT:0-450ms;QTc:0-450ms;RV5:0-3.5mv;SV1:0-2mv;RV5+SV1:0-5mv))



诊断医师: 刘再生星　　审核医师: 刘再生星　　检查时间: 2026-03-14 10:09:26　　报告时间: 2026-03-14 10:14:58